CEUSCampus

CME beantragt

Interaktives **Webinar**

Sonographische Schnittbildanalyse mit WW – Webinar 2

Wissenswertes aus der Medizinischen Ambulanz im Christoph Wilhelm Hufeland-Haus der Charité

Mittwoch, 4. Mai 2022
17:00–20:00 Uhr

Teilnahmegebühr:	50,– € pro Person
Zertifizierung:	Die Veranstaltung wurde bei der zuständigen Landesärztekammer zur Zertifizierung eingereicht.
Veranstalter:	Bracco Imaging Deutschland GmbH, Max-Stromeyer-Straße 116, 78467 Konstanz
Transparenz:	Die Gesamtkosten der Veranstaltung belaufen sich auf ca. 1.500,– Euro. Die Bracco Imaging Deutschland GmbH als Veranstalter des Webinars sichert zu, dass die Inhalte der Fortbildungsmaßnahme produktneutral gestaltet sind. Die wissenschaftliche Leitung und die Referenten stehen in keinerlei abhängigem Verhältnis zum Veranstalter und werden potenzielle Interessenskonflikte offenlegen.

In Kooperation mit Canon

Jetzt anmelden **www.ceuscampus.de**

Zur Anmeldung auf Button klicken oder QR-Code scannen.

BRACCO
LIFE FROM INSIDE

CEUSCampus

Interaktives **Webinar**

Sehr geehrte Kolleginnen und Kollegen!

Dieses Webinar findet am 4. Mai von 17:00–20:00 Uhr unter dem Titel ***„Sonographische Schnittbildanalyse mit WW – Wissenswertes aus der Medizinischen Ambulanz im Christoph Wilhelm Hufeland-Haus der Charité“*** *statt.*

Einleitend wird unter dem Titel: ***„Wie würden Sie entscheiden?“*** *in zufälliger Reihenfolge die Anamnese und Klinik von Patienten mit Pathologien aller Organe und Gefäße im Abdomen und Retroperitoneum referiert: so wie sie in einer Niederlassung oder Notaufnahme vorkommen. Dazu werden Sonogramme und Untersuchungsfilme mit den Bildern von CT, MRT und/oder der Endoskopie gezeigt.*

Aus fünf Differenzialdiagnosen legen sich die Seminarteilnehmer auf ihre Diagnose fest. Die Gründe für eventuell fehlerhafte Einordnungen werden diskutiert.

Es schließt sich die ***Präsentation der Teilnehmerbeiträge*** *an – in ebenso zufälliger Reihenfolge mit den Krankengeschichten und sonomorphologischen Pathologien wie oben erwähnt. Alle Webinarteilnehmer diskutieren die vorgestellen Fälle und dabei auftretende Probleme.*

In der dritten Stunde folgt der dritte Teil der Veranstaltung. Unter dem Titel: ***„Die Sonographie eines speziellen Krankheitsbildes und ihr natürlicher Verlauf“*** *werden pathophysiologische und pathoanatomische Besonderheiten* ***parasitärer Erkrankungen in der Leber,*** *abweichende Erscheinungsformen, die degenerative Metamorphose, der natürliche Verlauf und Operationsindikationen vorgetragen und diskutiert.*

Ich freue mich auf Ihre Teilnahme an dieser interaktiven Fortbildungsveranstaltung und grüße Sie herzlich!

Ihr Wolfram Wermke (WW)

Programm:

17:00 Uhr	**Wie würden Sie in diesen Fällen entscheiden?**
18:00 Uhr	Pause
18:10 Uhr	**Präsentation der Beiträge von Teilnehmern** in zufälliger Reihenfolge von Krankengeschichten und sonomorphologischen Pathologien
19:00 Uhr	Pause
19:10 Uhr	**Das spezielle Krankheitsbild in der Sonographie und in ihrem Verlauf:** **Parasitäre Erkrankungen in der Leber** – pathophysiologische und pathoanatomische Besonderheiten, abweichende Erscheinungsformen, degenerative Metamorphose, natürlicher Verlauf und Operationsindikationen.

Zyst. Echinokokkose – zwei Hydatiden einer Aussiedlerin aus Sibirien

Hydatide mit hohem Kalkgehalt („Glitzer"-Artefakte)

Zwei Hydatiden mit gefäßreicher Perizyste

Aufgeschnittenes Resektat der zystischen Echinokokkose

Zwei verkalkte Hydatiden einer zystischen Echinokokkose

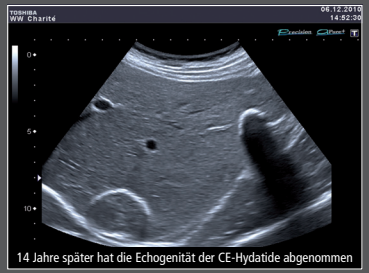
14 Jahre später hat die Echogenität der CE-Hydatide abgenommen

Fixiertes Resektat der verkalkten Hydatide

Vitale Protoskolizes aus der verkalkten Hydatide

Infizierte Nekrosehöhle einer alveolären Echinokokkose

Kontrastierung des Lebergewebes um die Abszess-Höhle der AE

Eröffnetes Resektat der abszedierenden alveolären Echinokokkose

Lamelliertes und fixiertes Resektat mit parasiären Alveolen