BRACCO | CEUSCampus

CME Punkte beantragt

Interaktives Webinar

Sonographische Schnittbildanalyse mit WW

CEUS-Fortbildung „Wie würden Sie entscheiden?“ Themenschwerpunkt: Seltene gut- & bösartige biliäre Neoplasien

Mittwoch, 27. August 2025 · 17:00–20:00 Uhr

Themen:

Ätiologie, Pathophysiologie, Klassifikation, Klinik, Komplikationen, mikro- bzw. makroskopische Patho- und Sonomorphologie

Verlaufsbeobachtungen sowie therapeutische Richtlinien bei hilären Adenokarzinomen und anderen seltenen gut- und bösartigen Neoplasien der Cholangien

Teilnahmegebühr: 40,– Euro pro Person

Zertifizierung: Die Veranstaltung wurde bei der zuständigen Landesärztekammer zur Zertifizierung eingereicht.

Veranstalter: Bracco Imaging Deutschland GmbH
Max-Stromeyer-Straße 116, 78467 Konstanz

Transparenz: Die Gesamtkosten der Veranstaltung belaufen sich auf ca. 2.500,– Euro. Die Bracco Imaging Deutschland GmbH als Veranstalter des Webinars sichert zu, dass die Inhalte der Fortbildungsmaßnahme produktneutral gestaltet sind. Die wissenschaftliche Leitung und die Referenten stehen in keinerlei abhängigem Verhältnis zum Veranstalter und werden potenzielle Interessenskonflikte offenlegen.

Jetzt anmelden **www.ceuscampus.de**

Zur Anmeldung auf Button klicken oder QR-Code scannen.

PDO736

Sehr geehrte Kolleginnen und Kollegen!

Am 27. August 2025 findet von 17.00 – 20.00 Uhr das nächste Webinar aus der Charité unter dem Titel ***„Wie würden Sie entscheiden? Themenschwerpunkt: Seltene gut- & bösartige biliäre Neoplasien“*** *statt.*

Inhalte sind Aussagen zur Ätiopathogenese, Pathophysiologie, Klassifikation, zur Klinik, den Komplikationen, zur mikro- bzw. makroskopischen Patho- und Sonomorphologie, zum natürlichen Verlauf sowie zu den therapeutischen Richtlinien bei hilären Adenokarzinomen, der Gallenwegsadenome und der intraduktalen papillär-muzinösen Neoplasien.

Das erste Referat ist den Klatskin- und muzinösen Tumoren gewidmet. Im zweiten Teil sind die Teilnehmer eingeladen, eigene Kasuistiken vorzustellen und damit verbundene Probleme zu diskutieren. Nach einer Pause werden die Gallenwegsadenome, die papillär-muzinösen Tumoren in den Cholangien und deren Differenzialdiagnosen vorgetragen.

Ich freue mich auf Ihre Teilnahme an dieser interaktiven Fortbildungsveranstaltung und grüße Sie herzlich.

Ihr Wolfram Wermke (WW)

Programm

17:00 Uhr	hiläre Karzinome der Cholangien, muzinöse biliäre Karzinome
18:00 Uhr	Präsentation der Beiträge von Teilnehmern
18:50 Uhr	Pause
19:00 Uhr	Gallenwegsadenome, papillär-muzinöse Neoplasien, Differenzialdiagnosen

PD0736

nodulärer Klatskintumor

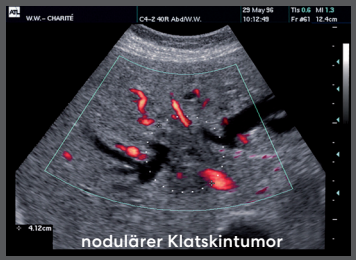
nodulärer Klatskintumor

nodulärer Klatskintumor

späte Kontrastsphase

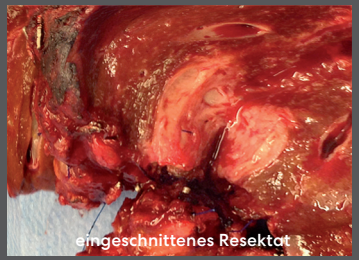
eingeschnittenes Resektat

asymtomatischer Klatskintumor

arterielle Kontrastphase

Klatskintumor, biliäre Segmentfibrose

Gallenwegsadenom

arterielle Kontrastphase

späte Kontrastphase

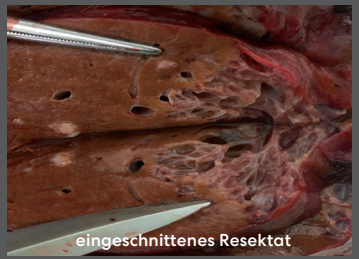
eingeschnittenes Resektat