



Sonographische Schnittbildanalyse mit WW

CEUS-Fortbildung „Wie würden Sie entscheiden?“ Themenschwerpunkt: Portale Hypertension durch den präsinusoidalen bzw. posthepatischen Block

Mittwoch, 19. Juni 2024
17:00–20:00 Uhr

Teilnahmegebühr: 40,- Euro pro Person

Zertifizierung: Die Veranstaltung wurde bei der zuständigen Landesärztekammer zur Zertifizierung eingereicht.

Veranstalter: Bracco Imaging Deutschland GmbH,
Max-Stromeyer-Straße 116, 78467 Konstanz

Transparenz: Die Gesamtkosten der Veranstaltung belaufen sich auf ca. 2.500,- Euro. Die Bracco Imaging Deutschland GmbH als Veranstalter des Webinars sichert zu, dass die Inhalte der Fortbildungsmaßnahme produktneutral gestaltet sind. Die wissenschaftliche Leitung und die Referenten stehen in keinerlei abhängigem Verhältnis zum Veranstalter und werden potenzielle Interessenskonflikte offenlegen.



   **Jetzt anmelden**

www.ceuscampus.de

Zur Anmeldung auf Button klicken oder QR-Code scannen.





Sehr geehrte Kolleginnen und Kollegen!

*Das nächste Webinar aus der Charité findet am 19. Juni von 17.00–20.00 Uhr unter dem Titel „**Wie würden Sie entscheiden? Themenschwerpunkt: Portale Hypertension durch den präsinusoidalen bzw. posthepatischen Block**“ statt.*

Inhaltlich wird über die Ätiologie, Pathophysiologie, die Klinik, Komplikationen, die mikro- bzw. makroskopische Pathologie, endoskopische Belange und die Sonographie bei portaler Hypertension durch den präsinusoidalen bzw. posthepatischen Block mit Verlaufsbeobachtungen berichtet.

Die Teilnehmer sind eingeladen, passend (nur) zu dieser Thematik eigene Kasuistiken zur Sonographie unter Anwendung aller Modi der Ultraschalldiagnostik vorzustellen und damit verbundene Probleme zu diskutieren.

Nach einer Pause erfolgt im dritten Teil die Fortsetzung der Präsentation aus dem Hufeland-Haus der Charité am Campus Berlin-Mitte über Patienten mit Pfortaderhochdruck.

Ich wünsche einen schönen Mai, freue mich auf Ihre Teilnahme an der interaktiven Fortbildungsveranstaltung und grüße Sie herzlich!

Ihr Wolfram Wermke (WW)

Programm

17:00 Uhr	Präsinusoidaler Pfortaderhochdruck
18:00 Uhr	Pause
18:10 Uhr	Präsentation von Teilnehmerbeiträgen
18:50 Uhr	Pause
19:00 Uhr	Posthepatischer Pfortaderhochdruck

Auf der folgenden Seite dieser Webinar-Ankündigung sind Sonogramme eines 39-jährigen Mannes mit einem Magenkarzinom und einer Portalthrombose anlässlich der ersten Untersuchung in unserer Ambulanz abgebildet.

Nach einer TIPS-Implantation – der alsbald thrombosierte – und einer ineffektiven Katheter-Thrombolyse wurde eine Chemo- und Immuntherapie begonnen. Während anfangs ein Pankreasödem zu sehen war, thrombosierten zusätzlich der kraniale Abschnitt der oberen Mesenterialvene und die V. lienalis. Ein Jahr später bildete sich eine geschrumpfte Bauchspeicheldrüse mit intrapankreatischen Kollateralvenen ab. Der jetzt schmerzfreie Mann entwickelte ab Anfang diesen Jahres Aszites. Das Magenkarzinom veränderte sich in seiner Ausdehnung bisher kaum.



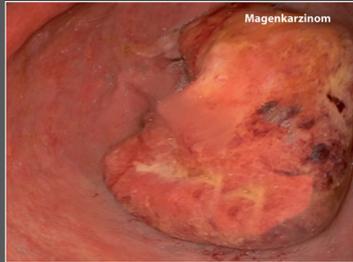

Magenkarzinom



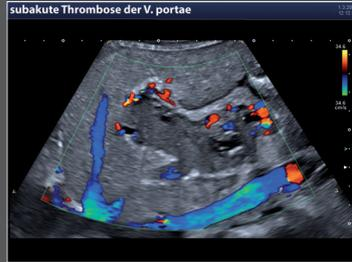

subakute Thrombose der V. portae



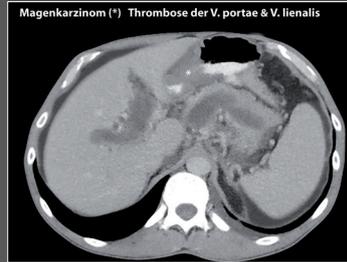

Magenkarzinom (*) Thrombose der V. portae & V. lienalis



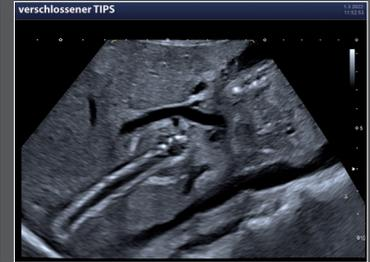

verschlossener TIPS



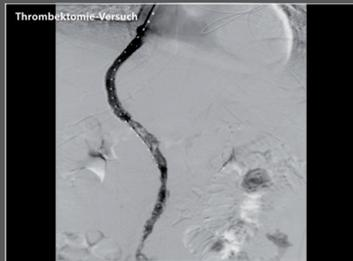

Thrombektomie-Versuch



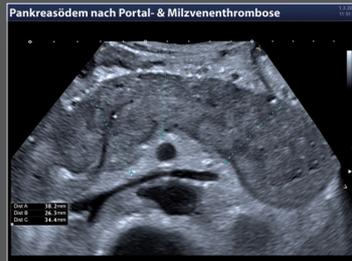

Pankreasödem nach Portal- & Milzvenenthrombose



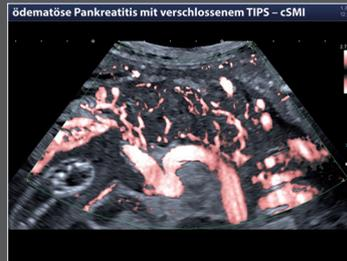

ödematöse Pankreatitis mit verschlossenem TIPS - cSMI



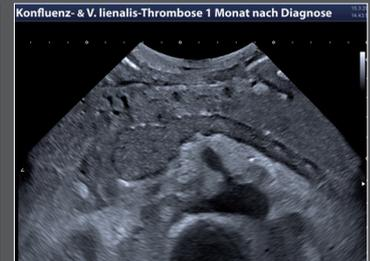

Konfluenz- & V. lienalis-Thrombose 1 Monat nach Diagnose



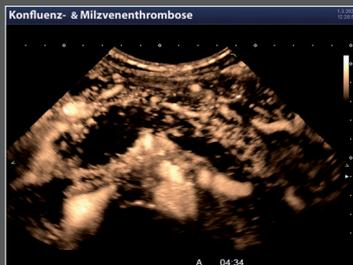

Konfluenz- & Milzvenenthrombose



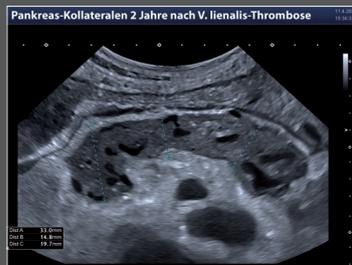

Pankreas-Kollateralen 2 Jahre nach V. lienalis-Thrombose



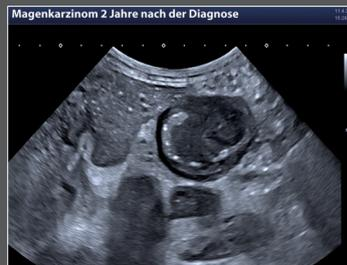

Magenkarzinom 2 Jahre nach der Diagnose



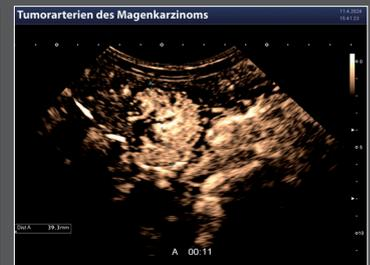

Tumorarterien des Magenkarzinoms